DEPARTAMENTO DE POLICIA DE CESAR AREA DE SANIDAD CESAR
FORMATO UNICO DE AUTORIZACIONES

MBRE DEL E
DECES
CODIGO
62

IRD/334

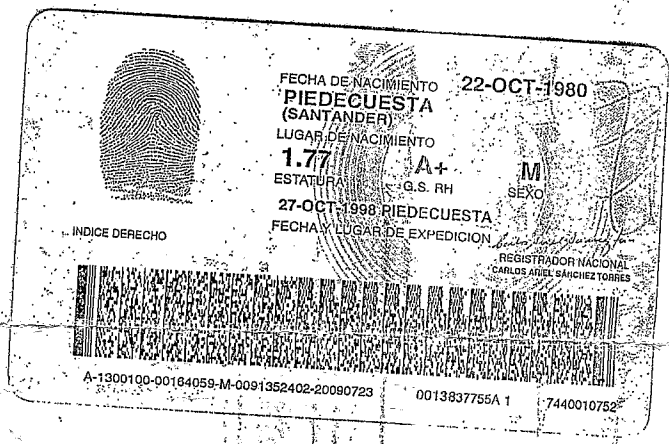
FECHA			GRADO	APELLIDOS Y NOMBRES DEL USUARIO	
DIA	MES	AÑO			
11	11	2019		APARICIO BARAJAS ORLANDO	
TIPO FUNCIONARIO			CARNET N.	EDAD	
			91.352.402	AÑOS	CARRERA 17 A NO16-17
23-7-20060-19			UNIDAD PRESTADORA DEL SERVICIO		
			IMAGEN RADIOLOGICA Y DIAGNOSTICA S.A S		
TEL			SERVICIO SOLICITADO		
			ECOGRAFIA TESTICULAR (881510)		
5891005					
3175170295					
			ORDEN VALIDA POR 60 DIAS		
			Sujeto de auditoria		
VALOR TOTAL			VALOR EN LETRAS		

MEDICO DE REFERNCIA	SELLO AUTORIZADO	FIRMA USUARIO
	AREA DE SANIDAD CESAR	


MINISTERIO DE DEFENSA NACIONAL
POLICIA NACIONAL
CC 91352402
Documento de Identificación
APARICIO BARAJAS
Apellidos
ORLANDO
Nombres
22-OCT-2020
Fecha de Vencimiento
INTENDENTE
Grado del Titular


REPUBLICA DE COLOMBIA
IDENTIFICACION PERSONAL
CEDULA DE CIUDADANIA
NUMERO 91.352.402
APARICIO BARAJAS
APELLIDOS
ORLANDO
NOMBRES
FIRMA


22-OCT-1980
Fecha de nacimiento
000360452
Numero de carné
A +
GS.RH
M
Sexo
VALIDO PARA ACCEDER A LOS SERVICIOS A QUE TENGA DERECHO
INDICE DERECHO


FECHA DE NACIMIENTO 22-OCT-1980
PIEDECUESTA
(SANTANDER)
LUGAR DE NACIMIENTO
1.77
ESTATURA
A+
G.S. RH
M
SEXO
27-OCT-1998 PIEDECUESTA
FECHA Y LUGAR DE EXPEDICION
REGISTRADOR NACIONAL
CARLOS ARIEL SÁNCHEZ TORRES
INDICE DERECHO
A-1300100-00164059-M-0091352402-20090723
0013837755A 1
7440010752

FECHA: 18 DE NOVIEMBRE DE 2019.

NOMBRE : ORLANDO APARICIO BARAJAS.
IDENTIF : 91352402.
EDAD : 38 AÑOS.
ESTUDIO : ECOGRAFIA TESTICULAR.
ORDENADOR : DEPARTAMENTO DE POLICIA AREA DE SANIDAD

Se realiza ecografía testicular con transductor lineal de alta frecuencia, evidenciándose:
Ambos testículos de tamaño, forma y posición normal, de bordes regulares, de ecogenecidad conservada, de aspecto homogéneo, sin imágenes sólidas en su interior.
El testículo derecho mide 4.9cm x 2.3cm x 3.0cm.
El epidídimo derecho es de tamaño normal, mide 1.0cm.
No se evidencio líquido extra-testicular derecho.
El testículo izquierdo mide 4.9cm x 1.7cm x 2.8cm, se observan calcificaciones gruesas intra testiculares, a nivel del polo superior y tercio medio, con medidas de 0.09cm, 0.21cm, 0.10cm.
El epidídimo izquierdo de tamaño normal, mide 0.9cm.
No se evidencio líquido extra-testicular izquierdo.
A la maniobra de respiración y valsalva no se evidencio dilatación de los plexos pampiniforme.

IMPRESIÓN DIAGNOSTICA: Calcificaciones gruesas intra testiculares izquierdas de aspecto crónico.

Atentamente;

DR. DAVID ALTAMAR.
Médico Radiólogo.
M.30450
YB

Atentamente;

DRA. ASFEL OSPINO.
Medico Radiólogo.
RM.18559.

POLICIA NACIONAL

DIRECCIÓN DE SANIDAD
ORDEN DE SERVICIO DE IMAGENES
ESPAB VALLEDUPAR

No Orden
1906015058
Fecha de Impresión
2019/06/14 7:48:53

Paciente : CC 91352402 ORLANDO APARICIO BARAJAS **No. Historia :** 91352402 PF 00
Tipo de Plan : EPS
Plan : PLAN INTEGRAL DE ATENCION **Tipo Vinculación :** COTIZANTE **Categoría :**A
Fecha de Evolución : 2019/06/14 **Edad :** 38 A?os **Sexo :** Masculino
Ubicación Sin Asignacisn de Cama **Ámbito :** Ambulatorio

Servicio Solicitado

Catastrofica	Codigo	Prestación	Cantidad	Prioridad
NO	881510	ULTRASONOGRAFIA TESTICULAR CON TRANSDUCTOR DE 7 MHZ O MAS +	1	NORMAL

	Código	Descripción
Impresión Diagnóstica	E298	OTRAS DISFUNCIONES TESTICULARES

Datos Clinicos de Importancia --------
Datos Relevantes de Laboratorio e Imágenes Diagnósticas Previas
NO
Estudio de: (Parte del Cuerpo) TESTICULO
Estudio de: (Parte del Cuerpo)
Requiere Equipo Portatil NO **Requiere Ecografo Portatil** NO **Requiere Intensificador/Fluoroscopio** NO

Antecedentes DOLOR
ORDENADO

Ortiz Oñate
CIRUJANO
RM 13717/1997

O?ATE GARCIA